



DR. EDDY AMARU CALZADA
M.P. A-2588 C.M. A-0816
AV. 6 DE AGOSTO N° 2255
2455763 / 73036063

MEDICO

TANIA ARCE ALIAGA
FN: 1984-08-09 EDAD: 40 AÑOS SEXO: F
ID HISTORIAL: 10403
DIAGNOSTICO: LINFOMA A DC

PACIENTE

MUESTRA ID: 123/25
FECHA DE RECIBIDO: 19/07/2025
FECHA DE INFORME: 28/07/2025
INSTITUCIÓN:
SOLICITUD:

MUESTRA

INFORME INMUNOHISTOQUÍMICA

Informe Final

DESCRIPCIÓN MACROSCOPICO

Se recibe un taco con la numeracion 183/25

INMUNOHISTOQUÍMICA

Anticuerpos	Resultados
CD20	POSITIVO EN LINFOCITOS B DENTRO DE LOS FOLÍCULOS Y ZONA DEL MANTO
CD79A	POSITIVO EN LINFOCITOS B FOLICULARES Y MANTO
CD10	POSITIVO EN CENTROS GERMINALES
KI67	PROLIFERACIÓN ELEVADA (>80%) EN ZONAS OSCURAS DE CENTROS GERMINALES
CMYC	POSITIVO DÉBIL EN ALGUNOS CENTROS GERMINALES, SIN SOBREEXPRESIÓN DIFUSA NI ABERRANTE
BCL6	POSITIVO EN CENTROS GERMINALES
CD3	POSITIVO EN LINFOCITOS T INTERFOLICULARES Y PERIFÉRICOS
BCL2	NEGATIVO EN CENTROS GERMINALES; POSITIVO EN LA ZONA DEL MANTO Y ÁREAS INTERFOLICULARES

ESPECIMEN

Ganglio linfático

CONCLUSIÓN

EL INMUNOFENOTIPO OBSERVADO ES COMPATIBLE CON UNA HIPERPLASIA FOLICULAR REACTIVA



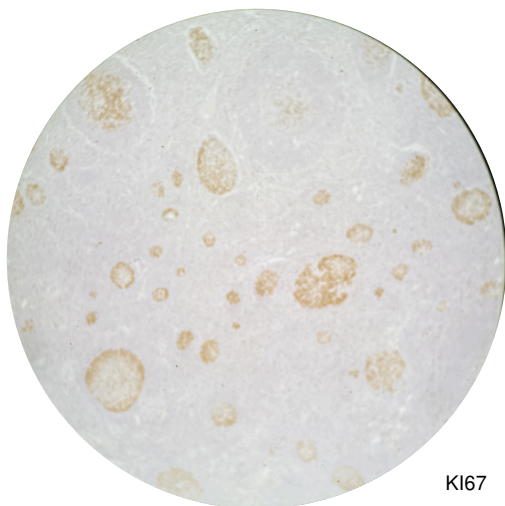

KI67

Dr. Eddy Amaru Calzada
ANATOMIA PATOLÓGICA
M.P. A-2588 C.M. A-0816



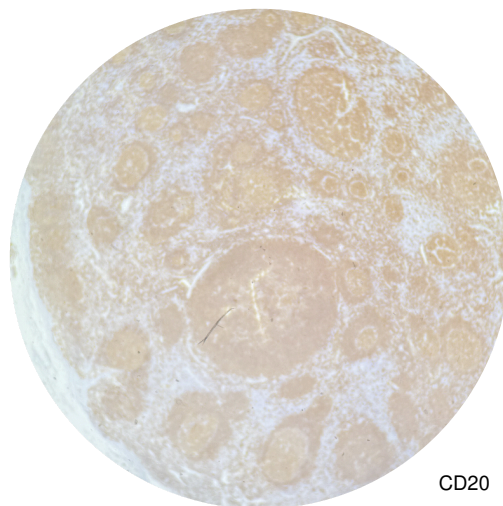

CD20