



MEDICO

DR. EDDY AMARU CALZADA
M.P. A-2588 C.M. A-0816
AV. 6 DE AGOSTO N° 2255
2455763 / 73036063

PACIENTE

TANIA ARCE ALIAGA
FN: 1984-08-09 **EDAD:** 40 AÑOS **SEXO:** F
ID HISTORIAL: 10403
DIAGNOSTICO: LINFOMA A DC

MUESTRA

MUESTRA ID: 183/25
FECHA DE RECIBIDO: 19/07/2025
FECHA DE INFORME: 28/07/2025
INSTITUCIÓN:
SOLICITUD:

INFORME ANATOMOPATOLÓGICO

Informe Final

INTERPRETACION

HIPERPLASIA FOLICULAR REACTIVA DE GANGLIO LINFÁTICO

MACROSCOPICO

Se recibe un ganglio de color castaño claro, consistencia blanda, que mide 4,9 x 3,7 x 1,9 cm de tamaño, al corte de color castaño claro, con áreas blanquecinas.

MICROSCOPICO

Los cortes histologicos muestran ganglio linfático de arquitectura conservada. La cápsula está íntegra y delimitada, sin evidencia de ruptura ni invasión extracapsular. Se observa expansión prominente del componente folicular con múltiples centros germinales reactivos de tamaños variables, de forma irregular y disposición no uniforme a lo largo de la corteza y la paracorteza. Los centros germinales muestran polarización adecuada con zonas oscuras (proliferación de linfoblastos y centroblastos) y zonas claras (centrocitos y células dendríticas foliculares). No se identifican imágenes monomorfas ni borramiento folicular difuso. La zona del manto está presente y bien definida alrededor de la mayoría de los folículos, sin engrosamiento exagerado. El compartimento interfolicular se encuentra preservado, con presencia de linfocitos pequeños, células plasmáticas maduras dispersas y algunos vasos de endotelio alto, compatibles con ganglio de drenaje activo.

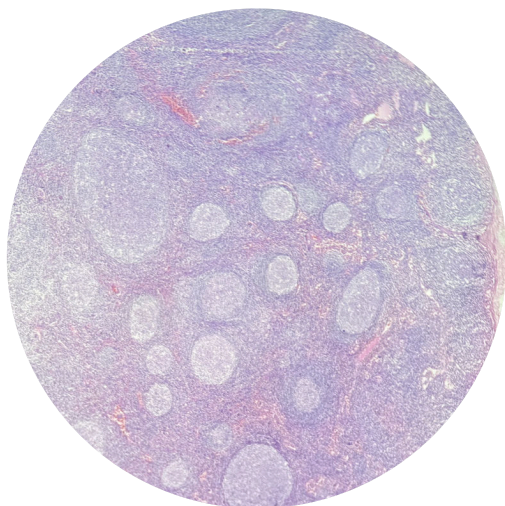

Fig. 1.

Dr. Eddy Amaru Calzada
ANATOMIA PATOLÓGICA
M.P. A-2588 C.M. A-0816